



AGAPLESION
DIAKONIEKLINIKUM ROTENBURG

Computertomographie (CT)

Schmerztherapie

Unter computertomographischer Führung ist eine gezielte Schmerztherapie von Nervenwurzeln (z.B. Hals- und Lendenwirbelsäulenbereich) möglich. Eine solche Behandlung wird häufig im Rahmen von Bandscheibenleiden durchgeführt (sog. periradikuläre Therapie, Facettengelenks-Blockade). Auch andere Regionen sind durch die Maßnahme therapierbar (z.B. Sympathikus-Ausschaltung).



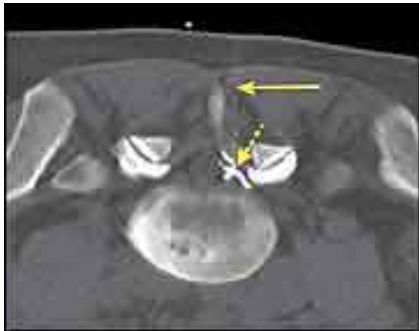

Computertomographisch gesteuerte Applikation eines Schmerzmedikamentes an eine Nervenwurzel im Wirbelkanal (periradikuläre Therapie). Der lange Pfeil markiert den Nadelschaft. Der unterbrochene Pfeil zeigt die Nadelspitze und die unmittelbare Nachbarschaft der Nervenwurzel, die mit Kontrastmittel markiert ist.

INFORMATIONEN